

Alat Kelamin Sapi Jantan

terdiri dari :

1. Alat kelamin primer
2. Saluran reproduksi
3. Alat kelamin sekunder



ALAMAT

Jl. Pahlawan No.02,
Ranuklindungan, Kec. Grati,
Pasuruan, Jawa Timur 67184
Telp. (0343) 481131

    [lpsi.rb.bsip](https://www.instagram.com/lpsi.rb.bsip)

  [LPSI_RB](https://twitter.com/LPSI_RB)

  ruminansiabesar.bsip.pertanian.go.id

BerAKHLAK
Berorientasi Pelayanan Akuntabel Kompeten
Harmonis Loyal Adaptif Kolaboratif

**#bangga
melayani
bangsa**

**STANDARD
SERVICES
GLOBALIZATION**



Kementerian Pertanian

Badan Standardisasi Instrumen Pertanian
Pusat Standardisasi Instrumen Peternakan dan Kesehatan Hewan
Loka Pengujian Standar Instrumen Ruminansia Besar

ANATOMI DAN FISIOLOGIS REPRODUKSI SAPI JANTAN



Alat Kelamin Sapi Jantan

PENIS

Berfungsi sebagai organ kopulasi pada ternak dan jalan keluar mani pada saat ejakulasi. Pada sapi, domba, kambing dan babi penis mempunyai bagian berbentuk seperti huruf "S" (sigmoid flexure) sehingga penis dapat ditarik dan berada total didalam tubuh



Saluran Reproduksi



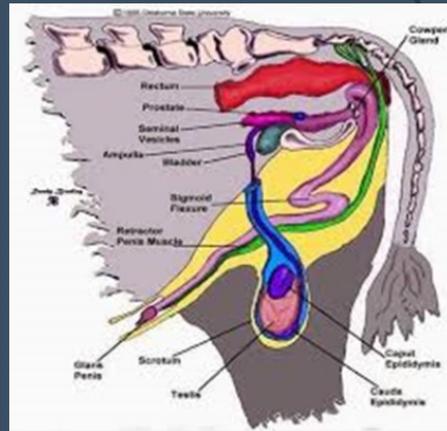

Saluran reproduksi terdiri dari vas deferent & Urethra

- vas deferent merupakan suatu saluran dengan satu ujung berawal dari bagian ujung distal dari cauda epididymis berfungsi untuk mengangkut sperma dari ekor epididymis (bagian testis) ke uretra
- Urethra merupakan sebuah saluran tunggal yang membentang dari persambungan dengan ampulla sampai pangkal penis. Urethra berfungsi sebagai saluran kencing dan semen.

Alat kelamin Primer

TESTIS

Berfungsi menghasilkan sel spermatozoa dan hormon reproduksi (testosteron, FSH, ICTH dll)

